## STANDARD-HERZSCHNITTE

### Parasternale Anlotung

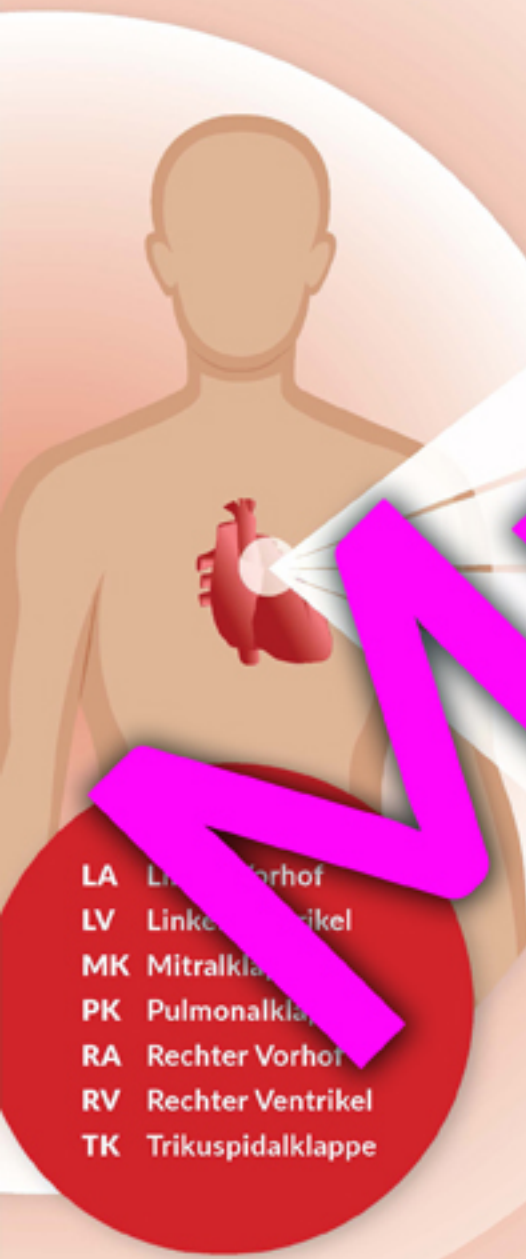

- LA Linker Vorhof
- LV Linker Ventrikel
- MK Mitralklappe
- PK Pulmonalklappe
- RA Rechter Vorhof
- RV Rechter Ventrikel
- TK Trikuspidalklappe



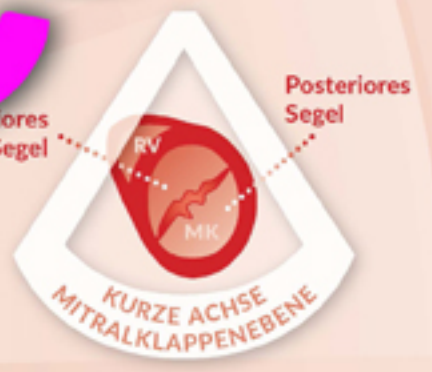

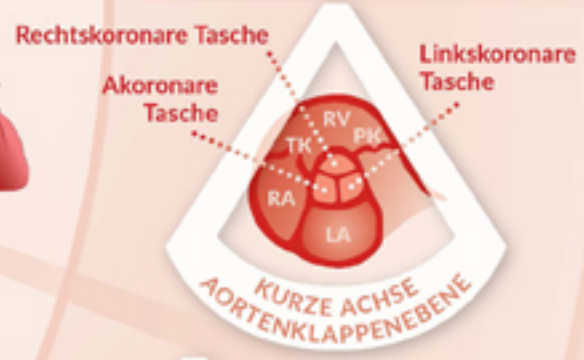

## STANDARD-HERZSCHNITTE

### Apikale Anlotung



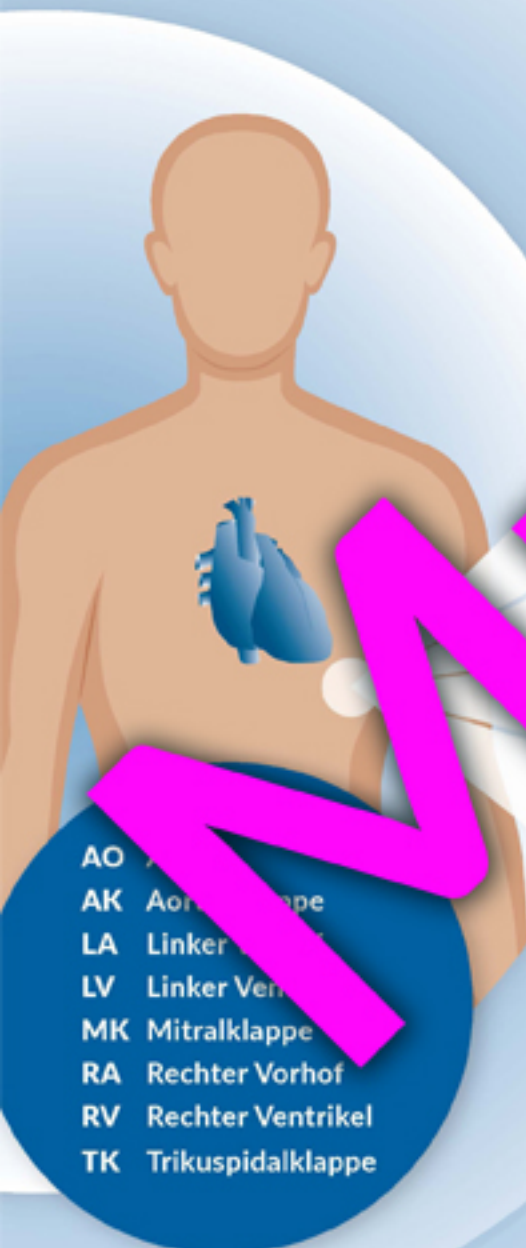

- AO Aorta
- AK Aortentasche
- LA Linker Vorhof
- LV Linker Ventrikel
- MK Mitralklappe
- RA Rechter Vorhof
- RV Rechter Ventrikel
- TK Trikuspidalklappe

Posteriore Segel  
Anteriore Segel



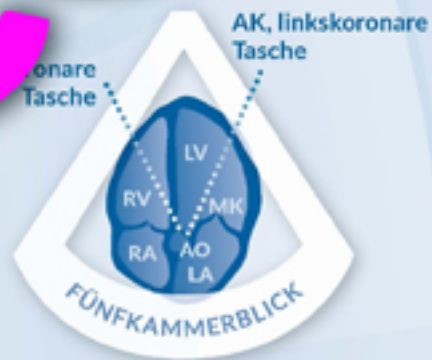

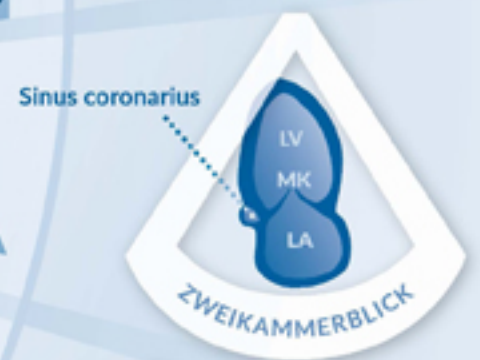

## STANDARD-HERZSCHNITTE

### Subxiphoidale Anlotung



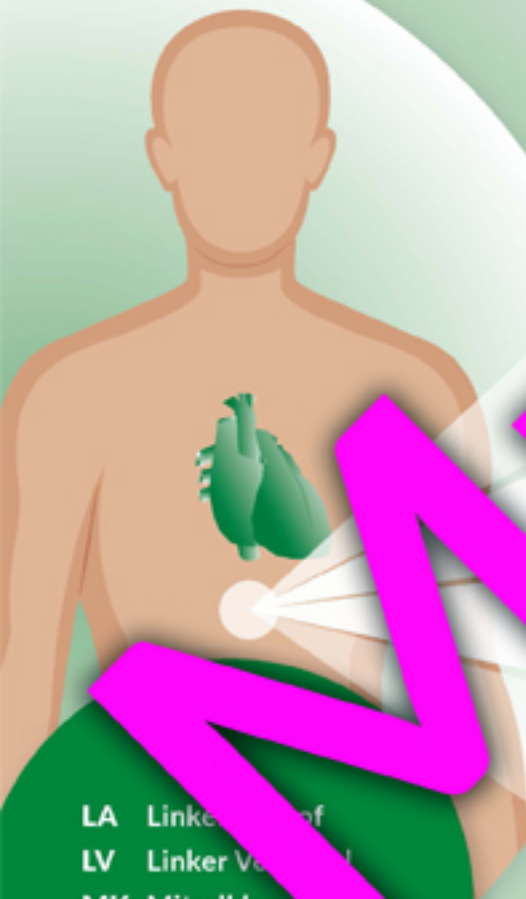

- LA Linker Vorhof
- LV Linker Ventrikel
- MK Mitralklappe
- RA Rechter Vorhof
- RV Rechter Ventrikel

Trikuspidalklappe

Anteriores Segel

Anteriores Segel

Anteriores Segel

Posteriores Segel

